Bilddokumentation



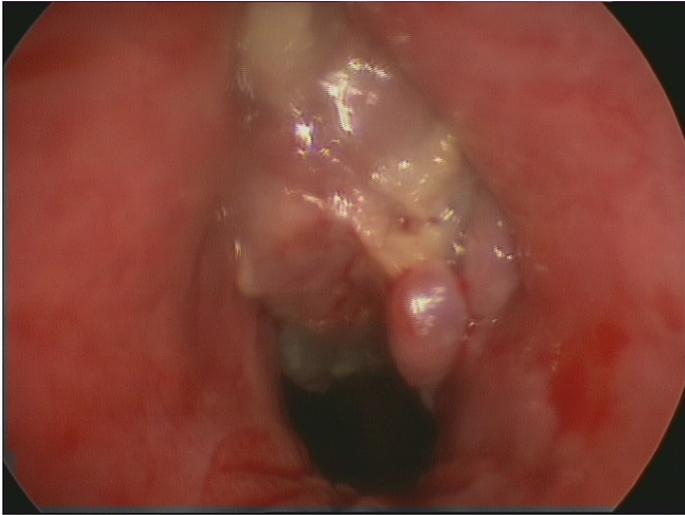

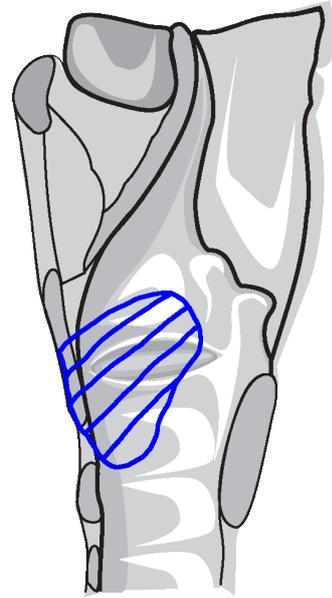

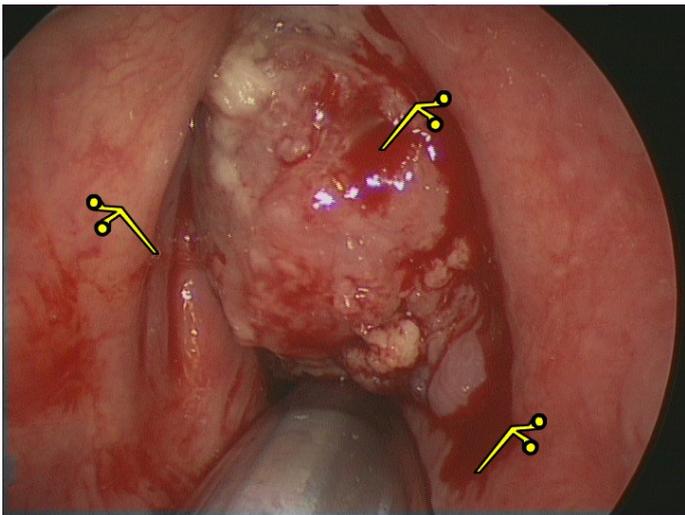

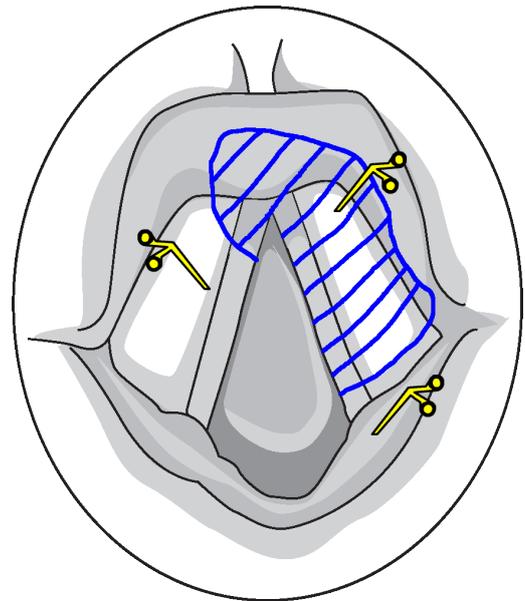

Kritische Befundeinschätzung (einschließlich Palpationsbefund)

Bösartiger Glottis-Tumor (Ø 37 mm, rechtsseitig) mit Ausdehnung auf Subglottis. Schildknorpelbefall, Grad: durchgehend; Stimmlippenbefall, Seitigkeit: rechtsseitig; Stimmlippenbeweglichkeit: eingeschränkt. Multipler bilateraler Lymphknoten-Befall (max. Ø 17 mm).

Verdachts-Diagnose

cT4a cN2c cM0

Therapieoptionen

LE, SND bds.

Unterschrift Untersucher

Dr. A. Musterarzt

Unterschrift Oberarzt